



جمعية براءة لأمراض دم وسرطان الأطفال بمكة  
Baraa Society of Blood and Cancer in Makkah Children



# مبادرة أمل 3

لعلاج الأطفال المصابين  
بالسرطان في مكة المكرمة

للعام 2024م

مقدم إلى /

وقف الشيخ حكمت الزعيم



A hand holding a small, light-colored crocheted rabbit. The rabbit has long ears and is wearing a yellow ribbon around its neck. The background is a textured, light green surface.

نخفف عنهم الآلام ..  
ونحقق لهم الآمال ..  
بإذن الله تعالى



نشكر

نشكر **سعادة الشيخ / حكمت سعد الدين الزعيم** على ما قدمه من دعم سخي في علاج عدد (25) **طفل** من الأطفال المصابين بالسرطان بمكة المكرمة في مبادرة أمل (3).

سائلين الله تعالى أن يجزيه خير الجزاء وأن يخلف عليه بخير وأن يريه أثر ما قدم صلاحاً في ذريته وبركة في ماله وصحته، وأن يديم عليه نعمة الصحة والعافية.

رئيس مجلس الإدارة  
د. صالح بن نوح الشنبري





## التعريف بالمبادرة :

تقديم الخدمات العلاجية الشاملة للأطفال المصابين بالسرطان حتى الوصول بهم إلى مرحلة الشفاء التام بإذن الله تعالى .



## نطاق المبادرة :

منطقة مكة المكرمة .



## العدد المستهدف :

علاج 25 طفل مصاب بالسرطان



## إجمالي تكلفة العلاج :

3.000.000 ريال



## المراحل العلاجية :

- 01 الفحوصات الأولية .
- 02 التنويم .
- 03 العلاج الجراحي .
- 04 العلاج الإشعاعي .
- 05 العلاج الكيماوي .
- 06 الأدوية .





## مبررات المبادرة :

- 01 عدم وجود جمعية متخصصة بسرطان الأطفال في مكة المكرمة .
- 02 نسبة الشفاء من هذا المرض عالية جداً ومشجعة لدى فئة الأطفال .
- 03 الازدياد المطرد في أعداد الأطفال المصابين بأمراض السرطان .
- 04 التكلفة الباهظة للبرنامج العلاجي لكل مريض .



## أهداف المبادرة :

- 01 تقديم الرعاية الصحية الشاملة للأطفال المصابين بالسرطان .
- 02 تقديم الدعم النفسي والتوجيهي والتثقيفي لأسر المرضى .



## آلية تنفيذ المبادرة :

- 01 يتم استقبال الحالات المتقدمة لطلب العلاج بمقر الجمعية ويُطلب منهم إحضار الهوية الرسمية والتقرير الطبي ويتم عمل ملف طبي خاص بكل حالة .
- 02 يتم عرض التقرير الطبي بنفس اليوم على اللجنة الطبية بالجمعية وذلك لإبداء الرأي الفني حول الحالة وإبداء الموافقة المبدئية لقبولها من عدمه .
- 03 يُعمل بحث اجتماعي للحالة خلال (24) ساعة من التقديم من خلال نموذج (استمارة البحث الاجتماعي) للتأكد من مدى حاجة المستفيد واستحقاقه للدعم .
- 04 تقوم الجمعية بتحرير خطاب للمستشفى لصالح المستفيد لأخذ العلاج على حساب الجمعية .
- 05 المدة الزمنية لإنهاء إجراءات المريض منذ استقباله وحتى تحويله للمستشفى لا تتجاوز ثلاثة أيام .
- 06 يتم متابعة حالة المريض أولاً بأول من خلال طلب تقارير دورية من المستشفى لمعرفة ما توصل إليه المريض في برنامجه العلاجي والمراحل المتبقية ومدى تحسن حالته الصحية وما إلى ذلك .



## قائمة الحالات المرضية في قائمة الانتظار في مبادرة أمل 3

| م  | الاسم                       | العمر      | الجنسية   | التشخيص                     | التكلفة التقديرية |
|----|-----------------------------|------------|-----------|-----------------------------|-------------------|
| 1  | أكرم محمد يسلم محمد حسن     | 4 سنوات    | يمني      | سرطان الدم                  | 120,000 ريال      |
| 2  | رعد محمد مرشد الزبدي        | 8 سنوات    | يمني      | سرطان لوكيميا الدم          | 120,000 ريال      |
| 3  | عبدالعزیز محمد شاكر         | 12 سنة     | برماوي    | سرطان الدم                  | 120,000 ريال      |
| 4  | أحمد علي أحمد الأحمر        | 7 سنوات    | يمني      | سرطان الدم                  | 120,000 ريال      |
| 5  | إياد سعيد الرحمن سعيد سلام  | 6 سنوات    | ميانماري  | سرطان الدم اللمفاوي         | 120,000 ريال      |
| 6  | تركي عمار عبدالصمد الحطامي  | 4 سنوات    | يمني      | سرطان الدم الحاد            | 120,000 ريال      |
| 7  | محمد ضياء الرحمن سليمان     | 5 سنوات    | ميانماري  | سرطان الدم                  | 120,000 ريال      |
| 8  | صهيب إبراهيم عبدالله الحسني | 9 سنوات    | موريتاني  | سرطان الدم اللمفاوي         | 120,000 ريال      |
| 9  | إليزا محمد زيشان            | 3 سنوات    | باكستانية | سرطان الدم                  | 120,000 ريال      |
| 10 | جاد أحمد عبده أبو طعيمة     | 3 سنوات    | أردني     | سرطان الغدة اللمفاوية       | 120,000 ريال      |
| 11 | كائنات خليك أحمد            | 3 سنوات    | باكستانية | سرطان الدم                  | 120,000 ريال      |
| 12 | جنى أبو الكلام غونو مياه    | 1 و 5 أشهر | بنجلاديش  | سرطان في عظام الوجه والفكين | 120,000 ريال      |



## قائمة الحالات المرضية في قائمة الانتظار في مبادرة أمل 3

| م  | الاسم                   | العمر    | الجنسية   | التشخيص                             | التكلفة التقديرية |
|----|-------------------------|----------|-----------|-------------------------------------|-------------------|
| 13 | محمد عبدالله العربي     | 3 سنوات  | يمني      | لوكيميا الدم اللمفاودي الحاد        | 120,000 ريال      |
| 14 | عاليه عادل ادريس علي    | 7 سنوات  | سودانية   | سرطان في الدم                       | 120,000 ريال      |
| 15 | نوره دين محمد علي       | 6 سنوات  | باكستانية | سرطان في الكلية                     | 120,000 ريال      |
| 16 | إيمان شادية محمد آصف    | 1.4 سنة  | باكستانية | ورم سرطاني في البطن                 | 120,000 ريال      |
| 17 | جاد سمهر عبدالفتاح ظاه  | 4 سنوات  | سوري      | سرطان الدم                          | 120,000 ريال      |
| 18 | زياد عباس خان عرب خان   | 10 سنوات | باكستاني  | سرطان الدم الحاد                    | 120,000 ريال      |
| 19 | ريتا محمد سلام نور محمد | 5 سنوات  | ميينمارية | ورم في الكلية                       | 120,000 ريال      |
| 20 | سلامة اكرم عمر          | 12 سنة   | يمنية     | سرطان الدم الحاد                    | 120,000 ريال      |
| 21 | ميان مروان عبدالعزيز    | 1.6 أشهر | يمنية     | سرطان في المخ                       | 120,000 ريال      |
| 22 | أحمد عبدالمنعم محمد نور | 11 سنة   | سوداني    | سرطان الكلى اليمنى (المعروف بويلمز) | 120,000 ريال      |
| 23 | تالين نبيل جيلان        | 2 سنتين  | يمنية     | سرطان الدم الحاد                    | 120,000 ريال      |
| 24 | هاله محمد أحمد الأهدل   | 2 سنتين  | يمنية     | سرطان الدم                          | 120,000 ريال      |
| 25 | ريم أصيل محمد أحمد بالس | 5 سنوات  | يمنية     | سرطان الدم اللمفاوي                 | 120,000 ريال      |



# التقارير الطبية





02

01

03

[illegible]

|                                                                                                                                                                                                                                                                                                                                                                                                                                                                                                                                                                                                                                                                                                                                                                                                                                                                                                                                                                                                                                                  |                                 |
|--------------------------------------------------------------------------------------------------------------------------------------------------------------------------------------------------------------------------------------------------------------------------------------------------------------------------------------------------------------------------------------------------------------------------------------------------------------------------------------------------------------------------------------------------------------------------------------------------------------------------------------------------------------------------------------------------------------------------------------------------------------------------------------------------------------------------------------------------------------------------------------------------------------------------------------------------------------------------------------------------------------------------------------------------|---------------------------------|
| SAUDI GERMAN HOSPITAL - Jeddah                                                                                                                                                                                                                                                                                                                                                                                                                                                                                                                                                                                                                                                                                                                                                                                                                                                                                                                                                                                                                   |                                 |
| PIN: SA-00000000000000000000                                                                                                                                                                                                                                                                                                                                                                                                                                                                                                                                                                                                                                                                                                                                                                                                                                                                                                                                                                                                                     |                                 |
| Doctor: PDW3 - ABDULLAH ALBOKAIR BAOTHIMAN                                                                                                                                                                                                                                                                                                                                                                                                                                                                                                                                                                                                                                                                                                                                                                                                                                                                                                                                                                                                       | Visited: 15-Mar-2023 6:42:56 pm |
| Patient Name: SAAD, SAAD MOHAMMED MURSIH                                                                                                                                                                                                                                                                                                                                                                                                                                                                                                                                                                                                                                                                                                                                                                                                                                                                                                                                                                                                         | Sex: Male                       |
| Nationality: Yemeni                                                                                                                                                                                                                                                                                                                                                                                                                                                                                                                                                                                                                                                                                                                                                                                                                                                                                                                                                                                                                              | Birth Date: 15-Jul-2015         |
| Marital Status: Single                                                                                                                                                                                                                                                                                                                                                                                                                                                                                                                                                                                                                                                                                                                                                                                                                                                                                                                                                                                                                           | Age: 7 Year(s)                  |
| <b>CHEIF COMPLAINTS:</b>                                                                                                                                                                                                                                                                                                                                                                                                                                                                                                                                                                                                                                                                                                                                                                                                                                                                                                                                                                                                                         |                                 |
| <p>A 7 year male is coming to my clinic.<br/>         He is a case of Acute Lymphocytic Leukemia diagnosed in Yemen.<br/>         Pre-B ALL (low risk). Flowcytometry showed: positive for CD34, CD10, CD19 and negative for CD20 and CD45. (12/7/21)<br/>         CNS is negative for blasts.<br/>         Day day on 31/10/22: blasts showed 15%<br/>         Started in 15/7/21 on chemotherapy standard COG (not sure), and he is currently on "maintenance" work 68 (supposed to be on 12/3/23).<br/>         Impression:<br/>         - ALL, CNS (-), no cytogenetic or molecular tests done in Yemen. According to their assessment is classified as standard leukemia.<br/>         Plan:<br/>         - Do blood work:<br/>           -- CBC (d) with blood film<br/>           -- Renal and hepatic profiles.<br/>         - To continue chemotherapies:<br/>           -- 6 mercaptopurine 50 mg OD PO<br/>           -- MTX 15 mg Q weekly PO<br/>           -- Dexamethasone PO BID for 5 days 6 mg/4d<br/>           -- Septra</p> |                                 |
| <b>HISTORY:</b>                                                                                                                                                                                                                                                                                                                                                                                                                                                                                                                                                                                                                                                                                                                                                                                                                                                                                                                                                                                                                                  |                                 |
| <b>VITAL SIGNS:</b>                                                                                                                                                                                                                                                                                                                                                                                                                                                                                                                                                                                                                                                                                                                                                                                                                                                                                                                                                                                                                              |                                 |
| <ul style="list-style-type: none"> <li>• Temperature:</li> <li>• Respiration:</li> <li>• Pulse:</li> <li>• SPO2:</li> <li>• Systolic:</li> <li>• Diastolic:</li> </ul>                                                                                                                                                                                                                                                                                                                                                                                                                                                                                                                                                                                                                                                                                                                                                                                                                                                                           |                                 |
| <b>PHYSICAL EXAMINATION</b>                                                                                                                                                                                                                                                                                                                                                                                                                                                                                                                                                                                                                                                                                                                                                                                                                                                                                                                                                                                                                      |                                 |
| <b>ADVISED INVESTIGATIONS:</b>                                                                                                                                                                                                                                                                                                                                                                                                                                                                                                                                                                                                                                                                                                                                                                                                                                                                                                                                                                                                                   |                                 |
| <ul style="list-style-type: none"> <li>• CBC With automated Differential</li> <li>• Hepatic Profile (Bilirubin Total &amp; Direct, Sgot, Sgpt, Ggt, Alk Phosph, Albumin, Total Protein )</li> <li>• Renal Profile</li> </ul>                                                                                                                                                                                                                                                                                                                                                                                                                                                                                                                                                                                                                                                                                                                                                                                                                     |                                 |
| <b>NOTES:</b>                                                                                                                                                                                                                                                                                                                                                                                                                                                                                                                                                                                                                                                                                                                                                                                                                                                                                                                                                                                                                                    |                                 |

شركة الشرق الأوسط للأدوية العامة - عمان  
Jeddah - Riyadh - Madinat - Rasat - Had  
Al-Jubail - Dammam - 14. Rasayun Street  
P.O. Box 2208 Jeddah - 21581 - Saudi Arabia  
Tel: 009662 82200111 Email: Fax: 00966 12 508 0004 - 0096628  
E-mail: info@eastmed.com  
http://www.eastmed.com

مركز الشرق الأوسط للأدوية العامة  
East Jordan - Amman - Rasayun Street - 1400000

Medical Report  
المرءى

Creation Date  
التاريخ المبدى

24 Jan 2023

37 Jan 2019

Patient Name  
اسم المرءى

MOHAMMED, KARIM MOHAMMED YASLAM

DOB  
التاريخ المبدى

37 Jan 2019

Patient NO.  
رقم الملف المرءى

2234124

Gender  
النوع

Male

Referral  
المرءى

Yemen

Visit Type  
نوع الزيارة

OP

Diagnosis: Acute Lymphoblastic Leukemia (B90000)

Alarm is a 6 year old boy, who has been diagnosed with High-risk Acute Lymphoblastic Leukemia on 24/01/2023.  
He was living at Yemen upon diagnosis, and completed his chemotherapy phases: induction, consolidation, interim maintenance 1, delayed intensification and interim maintenance 2 there.

Currently he is on maintenance (phase 45, which will be due on 15/02/2023).  
This maintenance chemotherapy (phase will last for 37 months, which is approximately 2.5 years.  
It consists of:  
• Vincristine 1.6 mg/m<sup>2</sup> (1 mg/m<sup>2</sup>) 3 times monthly,  
• Methotrexate 12 mg intravenous weekly monthly,  
• 6-Mercaptopurine 75 mg/m<sup>2</sup> (60 mg/m<sup>2</sup>) daily and daily,  
• Testosterone 20mg (12mg) orally weekly,  
• Desomethylcortisol 5mg/20mg and for 5 days at start of every month.

This report given to father upon his request.

(01.0 - Acute lymphoblastic leukemia (ALL))

Physician  
الطبيب

Signature  
الموقع

ABDULLAH AROBAKER BACHOUMAN

On behalf of  
Dr. Abdullah

05

04

06

**Dr. Erfan & Bagedo General Hospital**  
P.O Box: 6218, Jeddah 21452 Saudi Arabia  
Toll: 0038000 - 83000485  
Fax: 8917147  
www.ebgh.med.sa

**مستشفى إرфанو والبغدو عرمان العام**  
ص.ب ٦٢١٨ - جدة ٢١٤٥٢  
الهاتف : ٠٠٣٨٠٠٠ - ٨٣٠٠٠٤٨٥  
الفاكس : ٨٩١٧١٤٧  
E-mail : ebgh@ebgh.sa

التاريخ : ١٤٤٤/١٠/١٩ هـ  
المرضى : ٢٢٢/٠٥/٠٩ م

(( نخلة علاج ))

الإسم : تركي صابر عبد الصمد المحلبي  
رقم الهوية : ٢٢٢٨٢٨٢٢٢  
رقم الملف الطبي : ٢٠٢٢٢٢٠  
الجنس : ذكر  
العمر : ٣ سنوات  
الجنسية : يمني  
تاريخ كتابة التقرير : ١٤٤٤/١٠/١٩ هـ الموافق ٢٠٢٢/٠٥/٠٩ م

التشخيص:  
سرطان الدم الليمفاوي الحاد وهو يلتقي العلاج الكيميائي في الأسبوع ٣٠.

التوصيات:  
محتاج إلى استكمال العلاج حتى الأسبوع ١٦٦.

التكلفة الشهرية :  
(٥.٠٠٠ ريال سعودي )

( هذا بيان عن تكلفة خدمات الرعاية الصحية )

المحيط الطبي تشخيص  
د. البغدو  
أبو بكر محمد بن عبد السلام  
عبد الله العتيبي  
القائم الرسمي

استشاري طب الأطفال  
دا. حواء ابوبكر  
Am  
Dr. Hussayon  
Pediatric Consultant  
Jeddah

**Kingdom of Saudi Arabia**  
**Ministry of Health**  
**General Directorate of Health Affairs in Al Madinah**  
**King Salman Bin Abdulaziz Medical City**  
**Maternity and Children Hospital**



**المملكة العربية السعودية**  
**وزارة الصحة**  
**الدائرة العامة لشؤون الصحة بالمدينة المنورة**  
**مدينة الملك سلمان بن عبد العزيز الطبية**  
**مستشفى النساء والولادة والطفول**

**Medical Reports**

Maternity And Children Hospital

050501

**Apperved Date:** 23/05/2023 12:00:04PM

| <u>Patient Information</u> |           |             |                                 |
|----------------------------|-----------|-------------|---------------------------------|
| Name                       | 1241387   | Name        | EYAD SAEED URAIHAN SAEED YOUSUF |
| Age                        | 6 Year(s) | Age         | 6 Year(s)                       |
| ID Type                    | IGAMA     | ID Number   | 2544741545                      |
| Gender                     | MALE      | Nationality | Myanmar                         |

**Assess and Recommendation**

**Diseases**

ALL

**History**

6 Y ED boy, medically free before  
 prior:  
 2 months he of fever on and off reach up to 38, respond to antipyretic associated with neck swelling generalized fatigue and weight loss  
 Generalized lumpy, more in the back, no joint involvement

**Physical Examination**

looks unwell, lethargic, cachectic, fairly hydrated, not in RD  
 T2T2 there is bilateral cervical LN enlargement with submental and also supraclavicular LN on L side  
 chest: clear  
 CVS S1S2+0  
 Abd. Distended, with dilated veins, no organomegaly

**Investigation**

HGB: 1.8  
 HGB: 9.8  
 PLT: 388  
 L-Lim: 352  
 L-UCR: 325  
 ESR: 80  
 CRP: 46.5  
 MELF: 805

-Peripheral smear: PBS shown Moderate Leucopenia with DTS blast cell. Monocytic hypochromic Anemia with normal platelets Advised for B-M-A to rule out Leukemia

BMA result:  
 The normal myeloid and granulocyte precursors are markedly replaced by more than 95% BLASTS.  
 These blasts are high N/C Ratio and fine nuclear chromatin with small rim of cytoplasm

**Finalized Cause**

PL advised under General Pediatrics, seen by Hematology team, they suggested for urgent BMA to RBC Malignancy

**RECOMMENDATION**

PL needs Higher Center referral for further management

**Exho**

Imaging:  
 -UB NECK: MULTIPLE ENLARGED LN WITH NO ABSCESS  
 -UB ABDOMEN: MILD SPLENOHEPATY WITH SLIGHT BLADDER AND BILATERAL HYDRONEPHROSIS, AND  
 -ENLARGED AORTIC LN

[illegible]

09



| Legend                       | C=Corrected | O=Critical                          | L=Low | H=High                  | R=Reference       |
|------------------------------|-------------|-------------------------------------|-------|-------------------------|-------------------|
| www.scrippshealthcapital.com |             | Email: info@scripshealthcapital.com |       | Telephone: 805/957-1100 | Fax: 805/957-1101 |
| Pan D'Amico, MD              |             |                                     |       |                         |                   |

الشفقة العربية السعودية - مكة المكرمة - الرمز البريدي 21164 - ص.ب. 17744 - فاكس : 447-40 - المبرق : 447-50

المملكة العربية السعودية - مكة المكرمة - الحرم البريدي 11160 - ص.ب. 12100 - فاكس : 0096611 400 0000 - الهاتف : 0096611 400 0000



|                   |                       |                                                                                       |
|-------------------|-----------------------|---------------------------------------------------------------------------------------|
| Physician         |                       |   |
| MSP               | Adnan Adi Aboelhamed  |                                                                                       |
| Senior Translator | Alyan Syarif          |                                                                                       |
| Translator        | Alyan Syarif<br>Hafid |                                                                                       |

PAKAR/KEKAR FISIKA

● Whatsapp: +966 12 4227885 ● Tel: 9200 39441 ● Mobile: 0546313068  
● Website: [www.lone.com.sa](http://www.lone.com.sa) ● E-mail: [info@lone.com.sa](mailto:info@lone.com.sa) ● twitter: @I.ONE\_Co



13

14

15

[illegible]

|                                                                                                                                                                                                                                                                                                                                                                                                                                                                                                                                                                                                                                                                                                                                                                                                                                                                                                                                                                                                                                                                 |              |                                                                                                                     |  |
|-----------------------------------------------------------------------------------------------------------------------------------------------------------------------------------------------------------------------------------------------------------------------------------------------------------------------------------------------------------------------------------------------------------------------------------------------------------------------------------------------------------------------------------------------------------------------------------------------------------------------------------------------------------------------------------------------------------------------------------------------------------------------------------------------------------------------------------------------------------------------------------------------------------------------------------------------------------------------------------------------------------------------------------------------------------------|--------------|---------------------------------------------------------------------------------------------------------------------|--|
| المملكة العربية السعودية<br>وزارة الصحة<br>W1 Makkah Healthcare Center<br>Maternity & Children's Hospital in Makkah                                                                                                                                                                                                                                                                                                                                                                                                                                                                                                                                                                                                                                                                                                                                                                                                                                                                                                                                             |              | المملكة العربية السعودية<br>وزارة الصحة<br>W1 Makkah Healthcare Center<br>Maternity & Children's Hospital in Makkah |  |
| Date: 27 / 06 / 2023                                                                                                                                                                                                                                                                                                                                                                                                                                                                                                                                                                                                                                                                                                                                                                                                                                                                                                                                                                                                                                            |              |                                                                                                                     |  |
| <b>Medical Report</b>                                                                                                                                                                                                                                                                                                                                                                                                                                                                                                                                                                                                                                                                                                                                                                                                                                                                                                                                                                                                                                           |              |                                                                                                                     |  |
| Name: Ainyx Adel Idres Ali                                                                                                                                                                                                                                                                                                                                                                                                                                                                                                                                                                                                                                                                                                                                                                                                                                                                                                                                                                                                                                      | M/RN: 352626 | Nationality: Sauditi                                                                                                |  |
| AGE: 7 YEARS OLD                                                                                                                                                                                                                                                                                                                                                                                                                                                                                                                                                                                                                                                                                                                                                                                                                                                                                                                                                                                                                                                | Sex: female  |                                                                                                                     |  |
| <b><u>Diagnosis:</u> Hodgkin lymphoma [nodular sclerosis]</b>                                                                                                                                                                                                                                                                                                                                                                                                                                                                                                                                                                                                                                                                                                                                                                                                                                                                                                                                                                                                   |              |                                                                                                                     |  |
| <p>Ainyx is 7 years old Saudi girl, presented to Pediatric ER with generalized body swelling and hepatosplenomegaly. She had a history of fever for 7 mo on daily basis and rt side cervical and supraclavicular lymphadenopathy.</p> <p>Clinically, he looks ill, conscious and alert. Vitally stable in room air. There are multiple cervical, supraclavicular lymph nodes measuring more than 1 cm.</p> <p>Chest, CVS examination is unremarkable. Abdominal examinations shows hepatosplenomegaly.</p> <p>There is bilateral pitting LI edema.</p> <p>Hx tells on admission shows, CBC: WBC 4.5x10<sup>9</sup>/dL, Hb= 8.6 gm/dL, ANC 3.2 , PLT = 193 x10<sup>9</sup>/dL, Chemistry: Na + 136, K +4.3, Phos + 3.4, Ca = 2, UA: DRO, albumin 14 g/l</p> <p>Abdominal US: unremarkable, Echo: normal.</p> <p>Excisional lymph node biopsy: Hodgkin lymphoma (nodular sclerosis).</p> <p>The patient needs to start chemotherapy as an urgent basis.</p> <p>Should you need any further information, don't hesitate to contact us on 0215540832 ext. 2486.</p> |              |                                                                                                                     |  |
| <b><u>Treating Consultant</u></b>                                                                                                                                                                                                                                                                                                                                                                                                                                                                                                                                                                                                                                                                                                                                                                                                                                                                                                                                                                                                                               |              |                                                                                                                     |  |
| Dr.Asem Bakhary                                                                                                                                                                                                                                                                                                                                                                                                                                                                                                                                                                                                                                                                                                                                                                                                                                                                                                                                                                                                                                                 |              |                                                                                                                     |  |
| Hematologist/ Oncology department                                                                                                                                                                                                                                                                                                                                                                                                                                                                                                                                                                                                                                                                                                                                                                                                                                                                                                                                                                                                                               |              |                                                                                                                     |  |
| Maternity and Children Hospital Makkah                                                                                                                                                                                                                                                                                                                                                                                                                                                                                                                                                                                                                                                                                                                                                                                                                                                                                                                                                                                                                          |              |                                                                                                                     |  |
| Dr. Asem Bakhary<br>Hematology/Oncology Department<br>W1 Makkah Healthcare Center                                                                                                                                                                                                                                                                                                                                                                                                                                                                                                                                                                                                                                                                                                                                                                                                                                                                                                                                                                               |              |                                                                                                                     |  |
| المملكة العربية السعودية - مكة المكرمة - الرمز البريدي : 21544 - ص.ب. : 17144 - الفاكس : 0215540832 - البريد الإلكتروني : info@w1mcc.com.sa                                                                                                                                                                                                                                                                                                                                                                                                                                                                                                                                                                                                                                                                                                                                                                                                                                                                                                                     |              |                                                                                                                     |  |
| W1 Makkah Healthcare Center                                                                                                                                                                                                                                                                                                                                                                                                                                                                                                                                                                                                                                                                                                                                                                                                                                                                                                                                                                                                                                     |              | MCH Human Resource Management                                                                                       |  |

**Dr. Soliman Fakeeh Hospital**  
P.O. Box 2327 Jeddah 21411 Saudi Arabia

Patient : Nasser bin Muhammad Al  
MR No : 21840508  
Age & Gender : 35y, Female  
DOB : 23-Aug-1983

Visit Date : 26-Sep-2013  
Visit Status : Unscheduled

No other tertiary or hospital visits  
CVS and Respir system are unremarkable  
Abd.: soft, no tenderness/hepatomegaly  
O/S: No neurological deficit

Admission  
Reason  
Re Current Drug Allergy

Examination & Plan  
BMC: WBC 14000  
R/S: N, Edema(-), Lymph Nodes, Unremarkable (Primary)  
Status: Active

DIAGNOSIS DETAILS AND TREATMENT PLAN  
Buffy smear normal and light sedimented settling  
the course of the disease of 14 month since  
Real therapy with 7 Fingolimafin  
Assessing therapy reaction  
Enzyme replacement by Borneo Pharmacy

Plan:  
Monitor and further counseling  
CT Scanning as a day case on 21/09/2013  $\rightarrow 2500 SR$   
CM  
Blood film  
ESR  
Creatinine  
aPTT  
Liver enzymes  
LFT  
Uric acid  
For CT scan + blood test on 21/09/2013 after contact from from nuclear medicine  $\rightarrow 3400 SR$   
P/S  
For scan booking at 10 am  $5000 SR$   
No review possible back at our lab  
Total  $25,000 SR$

12,000 SR under 14 days

Patient Family Education on Medication given - Yes

Patient for Admissions  
Destination area: Jeddah  
Presented Date: 27-Sep-2013 00:00  
Category: Elective  
Type of admission: Day case admission  
Bed Allocation: Pediatric ward  
Length of stay: 1  
Reason of admission: Day case admission for PET scan as part of staging  
Referral Agency: King Fahad Hospital  
Attending physician/MD: Laila Hani Elbahr, Department: Nuclear Medicine/Immunology And Oncology

Dr. Taima Khatib  
Nasser bin Muhammad Al  
ID #: 21840508

16

17

18

[illegible]

**Saudi German Hospital**

Date \_\_\_\_\_

المستشفى السعودي الألماني

التاريخ \_\_\_\_\_

تقرير طبي  
Medical Report

m2023/10/12

اسم المريض: محمد عبدالقحطاد خالد المشي  
رقم الملف: SA01, 2401192  
السن: 13 سنة النوع: ذكر الطبخة: اليمنى  
تاريخ الزيارة: 2023/10/11  
التشخيص: سرطان العظم الحوض الأيمن (بايوبانج ساركوما)

المريض المذكور أعلاه يعاني من سرطان العظم الحوض الأيمن المعروف بايوبانج ساركوما ويحتاج:

1. العلاج الكيماوي 14 جلسة بقيمة تقديرية 75 ألف - 100 ألف ريال سعودي.
2. العلاج الاتعاعي: لمدة أسبوعين أو أكثر بقيمة 1500 ريال سعودي.
3. تقييم بآشعة PET + CT Scan بقيمة تقديرية 1000 ريال سعودي.
4. تحاليل دم و محوصات أخرى.

د. عبدالله باعشان  
قسم الأطفال  
PDW3 /A

للتسليم والتواصل:  
مسؤول العلاج الجيري  
0570169133 أ.إيهاب محمد ج.

15 OCT 2021  
Saudi German Hospital

جدة - حي الزهورات - شارع الملك فيصل  
Jeddah - Al-Zohurat Dist. - King Fahd St.  
www.saudigermanhospital.com | 8000 954565456 | jeddah@sg.hospital | Jeddah Center Riyadh Madinah Mail | Germany

جدة - حي الزهورات - شارع الملك فيصل  
Jeddah - Al-Zohurat Dist. - King Fahd St.  
www.saudigermanhospital.com | 8000 954565456 | jeddah@sg.hospital | Jeddah Center Riyadh Madinah Mail | Germany

جدة - حي الزهورات - شارع الملك فيصل  
Jeddah - Al-Zohurat Dist. - King Fahd St.  
www.saudigermanhospital.com | 8000 954565456 | jeddah@sg.hospital | Jeddah Center Riyadh Madinah Mail | Germany

**Saudi German Hospital**

Date \_\_\_\_\_

**المستشفى السعودي الألماني**

التاريخ \_\_\_\_\_

تقرير طبي  
Medical Report

2023/10/26

اسم المريض:  
رقم الملف:  
العمر:  
تاريخ التقييم:  
التشخيص:

زيد عيسى خان عرب خان  
S.A.O. 2460002  
10 سنوات  
حازي منوم  
سرطان الدم الحاد

الطفل المذكور اعلاه البالغ من العمر 10 سنوات ، تم تشخيصه سرطان الدم الحاد وبدأ العلاج الكيميائي بتاريخ 12 أكتوبر الحالي وإن لم يكتمل العلاج ولكن المرض والتغير المبني لتكلفة 150-100 ألف ريال سعودي ويمكن أن تستد على نطاق .  
بدء العلاج سئلين ونسبه الشفاء مشجعه بالن الله .

د. عبدالله باعشان  
استشاري أورام الأطفال  
PDW3  
بالمملكة العربية السعودية  
أ. مريمه علي بن عامر

لتلقيص :  
مسؤول العلاج الغوري  
الأطباء محمد جـ 0570169133

26 OCT 2023  
Saudi German Hospital

عن - في العائلة - شارع ميدانة سليمان  
Jeddah - Al-Jumrah St - Arabian Souk St  
saudigermanshospital.com | @sg\_hospital\_jeddah | Jeddah Asseer Riyadh Madinah Hal Damman Doha Bahrain St

عن - في العيادة - شارع الملك عبدالعزيز  
Jeddah - Al-Jumrah St - Arabian Souk St  
Jeddah Asseer Riyadh Madinah Hal Damman Doha Bahrain St

Family Life Family

Ppt. 30



21

Kingdom of Saudi Arabia  
Ministry of Education  
King Abdulaziz University Hospital- Jeddah

المملكة العربية السعودية  
وزارة التعليم  
مستشفى جامعة الملك عبدالعزيز - جدة

File No: 3096232  
Patient Name: MAH MARIAN ABOLAZIZ  
Nationality: YEMENI  
Date of birth: Invalid date  
Age: 01 Years 06 Months 11 Days  
Gender: Female  
Entered Date: 31/10/2023  
First Visit Date: 21/09/2023 02:03 AM  
Last Visit Date: 23/09/2023 01:18 PM  
Entered Number: 82990

Marian is a 1.5 year old Yemeni child diagnosed with Medulloblastoma (malignant brain tumor). She had surgical excision of the tumor mass by the neurosurgical team in August 2023. Next steps in therapy to achieve total cure will be high dose chemotherapy and treatment duration will be close to 1 year. She is in urgent need of starting treatment as soon as possible to avoid second disease recurrence and achieve cure. A charity organization sponsorship is urgently requested for support. Thank you

Prepared by: ALI HASAN HAMED ALGHRAGRI  
Signature: Verified  
Verified by: ALI HASAN HAMED ALGHRAGRI  
Signature: Verified  
Hospital Director: Verified

تم إعداد التقرير: علي حسن همد الغرغري  
تم التحقق: صحيح  
تم التحقق من: علي حسن همد الغرغري  
تم التحقق: صحيح  
مدير المستشفى: صحيح

Official Stamp

20

Kingdom of Saudi Arabia  
Ministry of Education  
King Abdulaziz University Hospital- Jeddah

المملكة العربية السعودية  
وزارة التعليم  
مستشفى جامعة الملك عبدالعزيز - جدة

File No: 3096232  
Patient Name: MAH MARIAN ABOLAZIZ  
Nationality: YEMENI  
Date of birth: Invalid date  
Age: 01 Years 06 Months 11 Days  
Gender: Female  
Entered Date: 31/10/2023  
First Visit Date: 21/09/2023 02:03 AM  
Last Visit Date: 23/09/2023 01:18 PM  
Entered Number: 82990

Salamah is a 12 year old female Yemeni girl that presented to our emergency department on the 6th October with history of fever, weight loss, body pain, bleeding gums and a picture of impending septic shock. She was immediately admitted to the pediatric ICU and laboratory works confirmed the diagnosis of "Acute myeloid Leukemia". She has been started on chemotherapy for AML as a life saving intervention as her WBC was > 200,000 initially. She is currently admitted in the PICU on chemotherapy and is in need to complete her full chemotherapy protocol to achieve cure. This medical report has been released upon request of the parents to help with treatment sponsorship for the patient.

Prepared by: ALI HASAN HAMED ALGHRAGRI  
Signature: Verified  
Verified by: ALI HASAN HAMED ALGHRAGRI  
Signature: Verified  
Hospital Director: Verified

تم إعداد التقرير: علي حسن همد الغرغري  
تم التحقق: صحيح  
تم التحقق من: علي حسن همد الغرغري  
تم التحقق: صحيح  
مدير المستشفى: صحيح

Official Stamp

19

Kingdom of Saudi Arabia  
Ministry of Health  
Directorate of Health Affairs  
In Makkah  
Mawtany and Children Hospital

المملكة العربية السعودية  
وزارة الصحة  
مديرية الشؤون الصحية منطقة مكة المكرمة  
مستشفى الولادة والأطفال

File No: 401485  
Patient Name: Rana Hani Hani Hani Hani  
Nationality: Yemeni  
Gender: Female  
Age: 5Y  
ID No: 3354059776  
Report Date: 09-11-2023

Rana Hani Hani Hani Hani is a 5 years old girl who was previously healthy with unremarkable neonatal and developmental history. She presented to our ER with history of fever with hematuria, abdominal pain and vomiting since 3-4 days. The fever was persistent partially responding to paracetamol. The abdominal pain was mainly in the right side, not related to food, moderate to severe associated with vomiting more than 5 times per day. Food content, not bloody or greenish. She had history of trauma around 1 week prior to the start of the symptoms. She was hit while there was an adult conflict not sure about the exact incident. Her father was not present during the trauma and there is language barrier. The patient went to private hospital where on admission showed a right sided mass indicating for CT. CT with contrast done and showed right renal mass with picture suggestive of Wilms' tumor.

Examination upon admission:  
Temp 38.5, HR 120, BP 115/70, RR 20, SpO2 100% room air  
The child was pale and in pain  
She was fairly hydrated  
Chest examination: clear air entry bilaterally  
CVS: normal 1st and 2nd heart sound  
Abdomen was distended with fullness over the right side and generalized tenderness with guarding mainly upon touching the right side.  
Urine dipstick upon ER visit showed: +1 blood, +2 ketone, +1 protein.

Investigations:  
CBC:  
Hb: 14.3 x 10<sup>12</sup> / L  
Hct: 45.1 x 10<sup>12</sup> / L  
PLT: 302 x 10<sup>9</sup> / L  
MCV: 78 x 10<sup>12</sup> / L  
MCH: 24 x 10<sup>12</sup> / L  
MCHC: 31.2 g/dL  
RDW: 14.4%  
CRP: 23.5  
Chemistry:  
Na: 139  
K: 4.2  
Creatinine: 0.6  
BUN: 10

Treating Doctor: Rana Hani Hani Hani Hani  
Official Stamp

24

Dr. Soliman Fokeeh Hospital  
PO Box 2532, Jeddah 21511 Saudi Arabia  
For Booking and Inquiries: 522 0207 77  
Fax: 522 0207 77  
Email: info@solimanfokheehospital.com

المستشفى الدكتور سليمان فقيه  
صندوق بريد 2532، جدة 21511  
للمحجوزات والاستفسارات: 522 0207 77  
الفاكس: 522 0207 77  
البريد الإلكتروني: info@solimanfokheehospital.com

Patient Name: Rana Aseel Mohamed  
MR No: 22830100  
Gender: Female  
Date Of Birth: 07-Jul-2018  
Date Of Visit: 03-Aug-2023  
Allergy: No Known Drug Allergy  
Issued Date: 03-Aug-2023

BRIEF MEDICAL REPORT  
Fever, Unspecified (R59.9 - FINAL)  
Arthritis, unspecified, site unspecified (M13.99 - FINAL)  
Course in Hospital and Management Plan  
Diagnosis Details and Treatment Plan

إلى من يهمه الأمر  
المرضية المذكورة أعلاه لتفكيك من التهاب مفاصل متعددة مع ارتفاع بدرجة الحرارة وفقدان بالون  
لحالتها بعد العلاج في عيادات التهاب وتبول بالصفائح الدموية  
لديها تشخيص بالتهاب المفاصل  
وتحتاج إلى عمل خطة من علاج المفاصل للتهاب في المفاصل  
تكاتف العملية في حدود 15 ألف ريال سعودي

Doctor's Name & Signature  
Dr. Lina Abdullah Bayaneed  
[CONSULTANT]  
[Pediatric Rheumatology]

Official Stamp

23

Dr. Soliman Fokeeh Hospital  
PO Box 2532, Jeddah 21511 Saudi Arabia  
For Booking and Inquiries: 522 0207 77  
Fax: 522 0207 77  
Email: info@solimanfokheehospital.com

المستشفى الدكتور سليمان فقيه  
صندوق بريد 2532، جدة 21511  
للمحجوزات والاستفسارات: 522 0207 77  
الفاكس: 522 0207 77  
البريد الإلكتروني: info@solimanfokheehospital.com

Patient Name: Rana Aseel Mohamed  
MR No: 22830100  
Gender: Female  
Date Of Birth: 07-Jul-2018  
Date Of Visit: 03-Aug-2023  
Allergy: No Known Drug Allergy  
Issued Date: 03-Aug-2023

MEDICAL REPORT  
Fever, Unspecified (R59.9 - FINAL)  
Arthritis, unspecified, site unspecified (M13.99 - FINAL)  
Course in Hospital and Management Plan  
Diagnosis Details and Treatment Plan

إلى من يهمه الأمر  
المرضية المذكورة أعلاه لتفكيك من التهاب مفاصل متعددة مع ارتفاع بدرجة الحرارة وفقدان بالون  
لحالتها بعد العلاج في عيادات التهاب وتبول بالصفائح الدموية  
لديها تشخيص بالتهاب المفاصل  
وتحتاج إلى عمل خطة من علاج المفاصل للتهاب في المفاصل  
تكاتف العملية في حدود 15 ألف ريال سعودي

Doctor's Name & Signature  
Dr. Lina Abdullah Bayaneed  
[CONSULTANT]  
[Pediatric Rheumatology]

Official Stamp

22

Saudi German Hospital  
2023/09/28  
Medical Report

اسم المريض: أحمد عبدالمع محمد نور  
رقم الملف: SA01. 2450951  
الجنس: ذكر  
تاريخ الزيارة: 2023/09/27  
التشخيص: سرطان الكلى البشري والمعروف بـ (ورم ويلز) المتكرر لسائل البطن و الحوض ملاصق للعمود الفقري

المرضى المذكور أعلاه يحتاج إلى:  
1. دخول لأخذ خزعة من الورم.  
2. التشخيص الباثولوجي.  
3. البدء في العلاج الكيميائي.

بنتيجة قدرها خمسون ألف ريال سعودي.

Dr. Hani Hani Hani Hani  
قسم الأشعة  
PDW3 /A  
التوقيع والتواضع:  
مسؤول العلاج الباثولوجي  
0570169133

Official Stamp







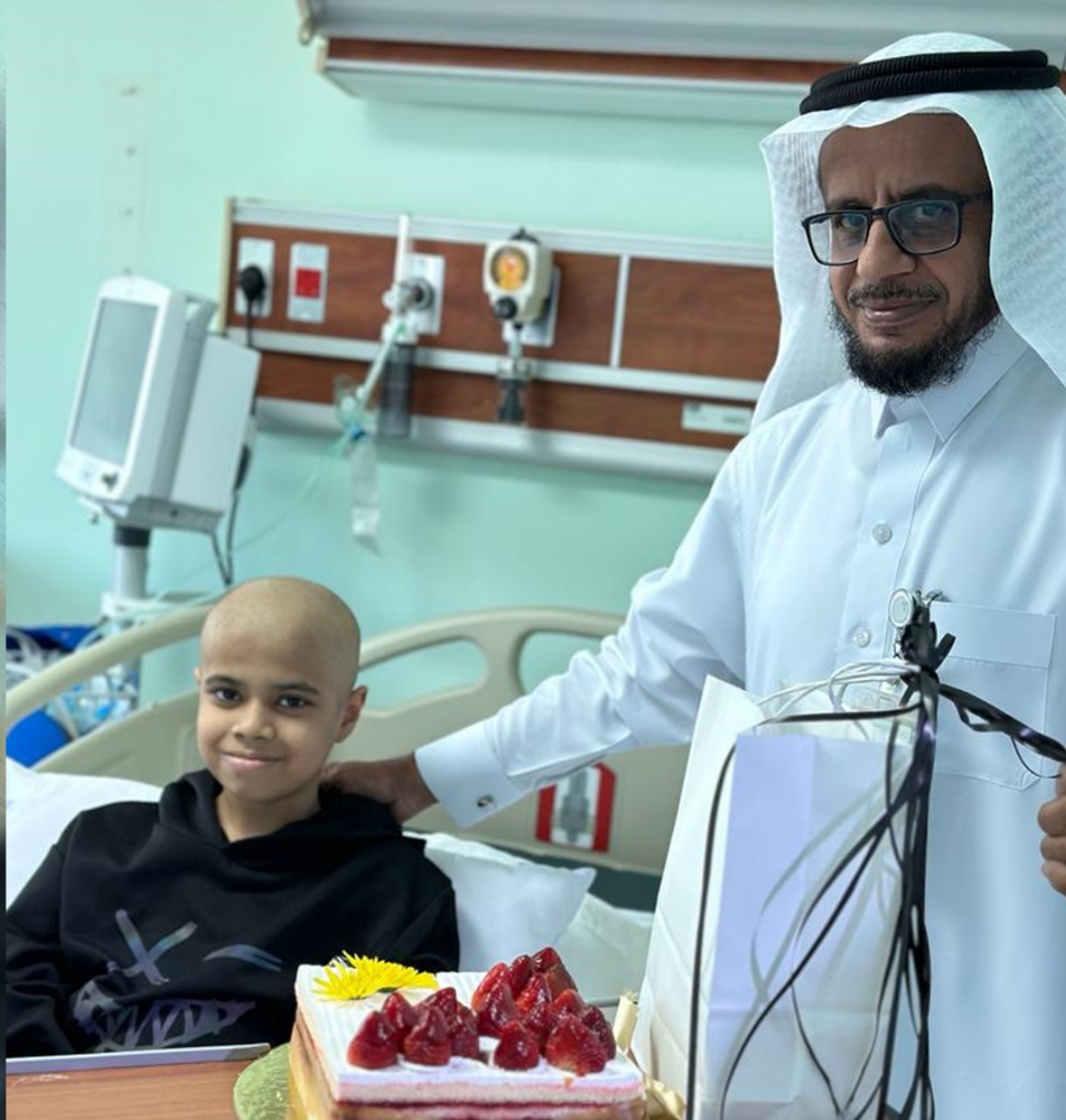

# شكراً.. لدعمكم







جمعية أمراض الدم والأورام لدى الأطفال بمكة  
Society of Blood Diseases and Cancer of Makkah Children

للتبرع على أرقام حسابات الجمعية :

#### حساب الزكاة

SA 718 0000 345 608 010 180 085

#### الحسابات العامة

SA 438 0000 345 608 011 800 004

SA 781 0000 000 300 001 034 510

SA 140 5000 068 203 077 941 000

SA 811 5000 999 134 704 120 007

مكة المكرمة - حي العوالي  
شارع عبدالعزيز كردي - خلف مصرف الراجحي

Baraa.makkah@gmail.com

0 5 8 0 4 1 2 2 1 0

0 1 2 5 4 1 0 8 1 6

f @ m a k k a h b a r a a